

心エコー図検査

No. 10-1963

提出
医師

検査日: 年 8 月 25 日
 前回検査: 無/有 (年 月 日)
 年齢 歳 身長 cm 体重 kg

胸部 X-P

CTR 60%

肺うっ血 ☐ 有 ☐ 無

心電図所見

不整脈: 無/有 (Af)

ST低下 (誘導)

Q 波 (誘導)

LVH: 無/有

心音

予約 午前 午後 時

検査目的、臨床経過、診断

#6. #11 8/24 PCI 施行

【ECHOCARDIOGRAPHY REPORT】

RVDd	mm	<20	A o D	37 mm	20-36	Pressure Gradient.
IVSd	12 mm	6-12	L A	40-43 mm	25-42	AV ()
LVDd	47 mm	37-55	% FS	29 %	25-53	PV ()
LVDs	33 mm	26-35	E F	58 %	>50 ^{map 20%}	
PWd	11 mm	5-11	A / R (Norm)	>2.0, >3.0		



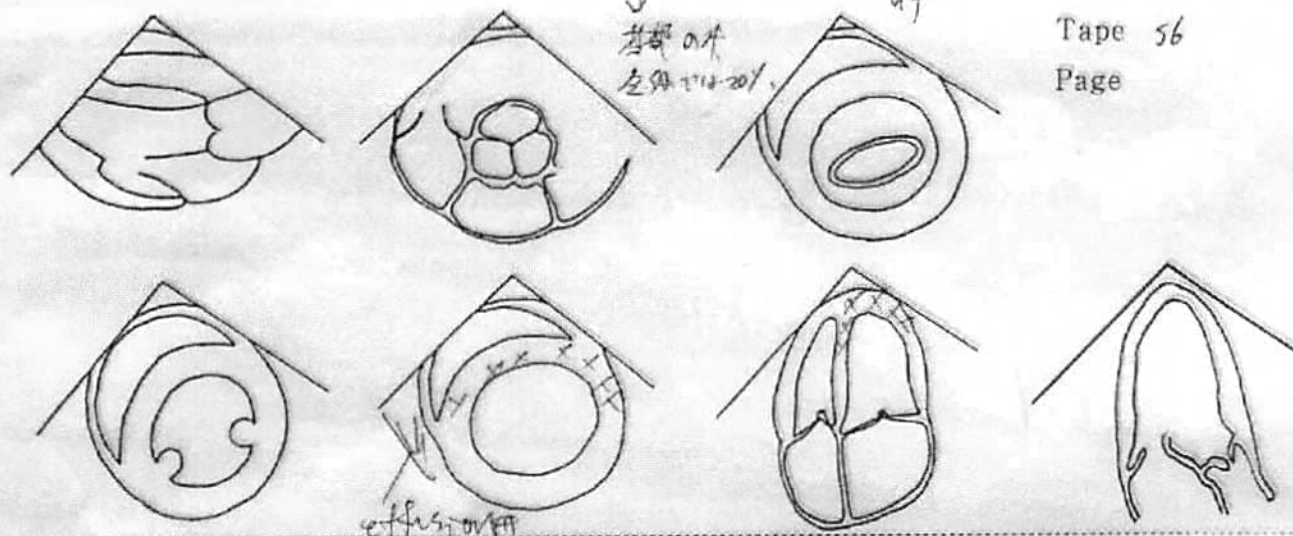

【COMMENT】

antero-lateral 基幹部は高圧 large. : 7-7.7は低
 他は akinesis. apex - 一部 akinesis (1) wall thinning for
 見えない範囲 + 明かした 2 箇所 (1) EF 20%.

RV 後壁に PT (+), RV collapse (+)

mild AR.

mild TR. PG 24 Hg

IVC 23 mm retracted

Recorded by

Interpreted by

Quality: ☐ E ☐ G ☐ P

心エコー図検査

No. 10-2009

提出
医師

検査日: 2010年 8月 31日

前回検査: 無/有 (年 月 日)

年齢 歳 身長 cm 体重 kg

胸部X-P

CTR %

肺うっ血 ☐ 有 ☐ 無

心電図所見

不整脈: 無/有 ()

ST低下 (誘導)

Q 波 (誘導)

LVH: 無/有

心音



予約 午前 午後 時

検査目的、臨床経過、診断

ant AMI. apex 2/3

【ECHOCARDIOGRAPHY REPORT】

RVDd	mm	<20	AoD	38 mm	20-36	Pressure Gradient.
IVSd	12 mm	6-12	L A	45 mm	25-42	AV ()
LVDd	51 mm	37-55	% FS	21 %	25-53	PV ()
LVDs	40 mm	26-35	E F	43 %	>50 (MOD 3/4)	
PWd	10 mm	5-11	A/R (Norm. > 2.0, > 3.0)			

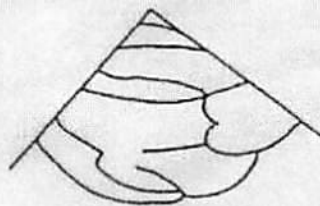

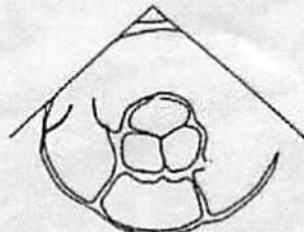

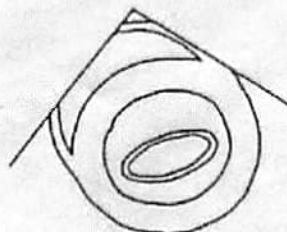

Tape 56
Page

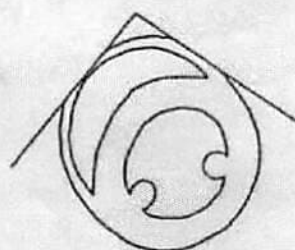

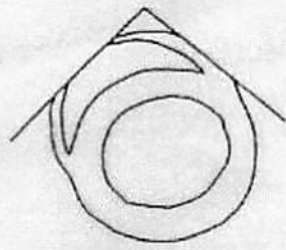

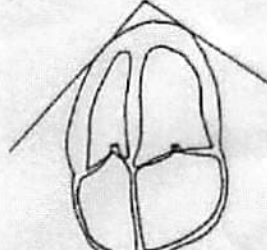

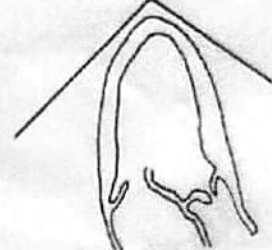

【COMMENT】

LV wall motion base 2/3 ant-septal t 2/3 2/3.
mid-apex akinesis
base-mid inf 2/3 2/3.

LVH ⊕

Trivial TR max PG 22 mmHg.

mild AR ⊕, Trivial MR ⊕

small amount of PE ⊕, 血栓 ⊖

Recorded by

Interpreted by

Quality: ☐ E ☐ G ☐ P

IVC 19 mm, resp ⊕

総合病院 取手協同病院臨床検査科

H21.6. 2×50×50(1)